

PolyMem



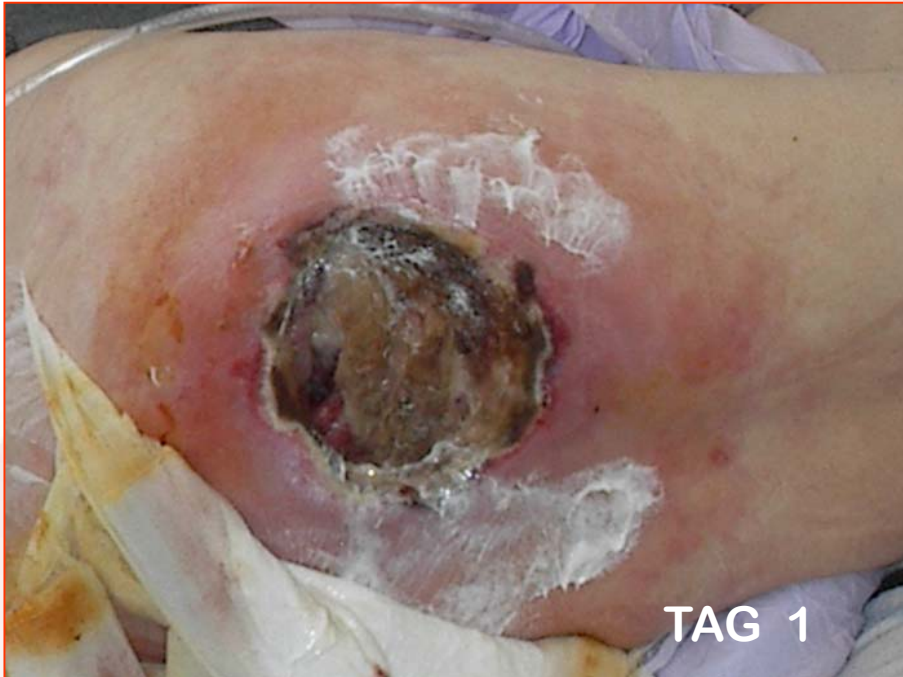

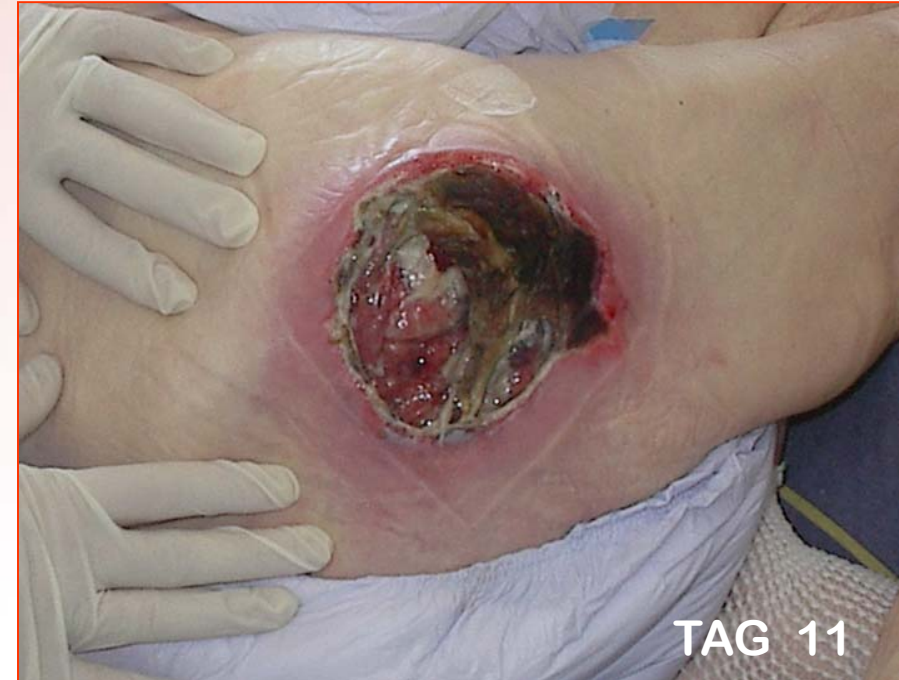

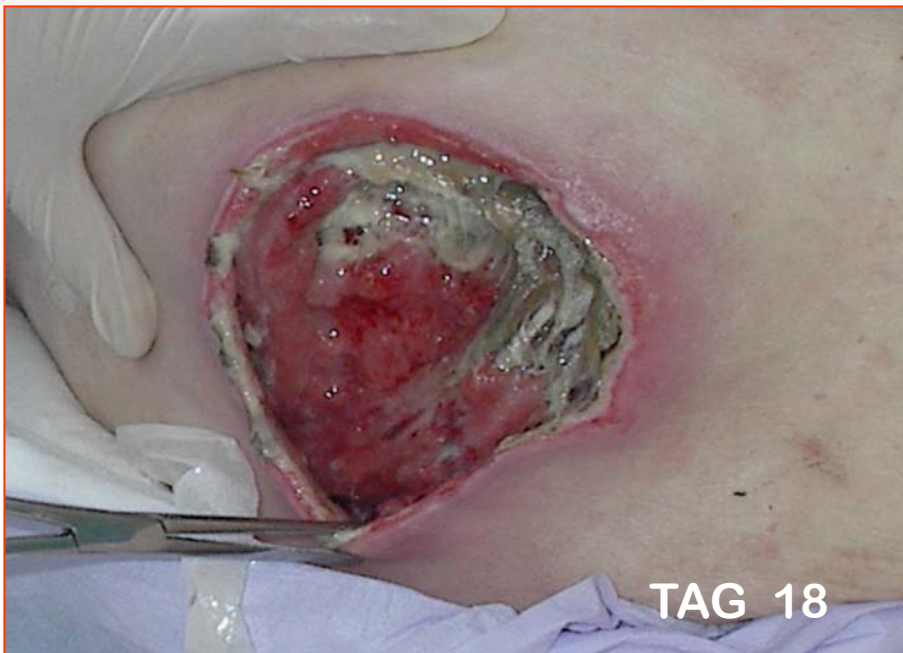

DRUCKKULCERA

Frau 79 Jahre alt. Nekrotisches Druckkulkus an der rechten Hüfte.

Fünf Wochen Versorgung mit konventioneller Versorgung - ohne Ergebnis.

Umstellung auf PolyMem.

Positiver Verlauf . Beläge und Nekrosen nach 18 Tagen bereits signifikant beseitigt.

FERRIS

PolyMem[®]

"The Pink Dressing"[®]